

PANDUAN BELAJAR ANATOMI PANGGUL & KEPALA BAYI



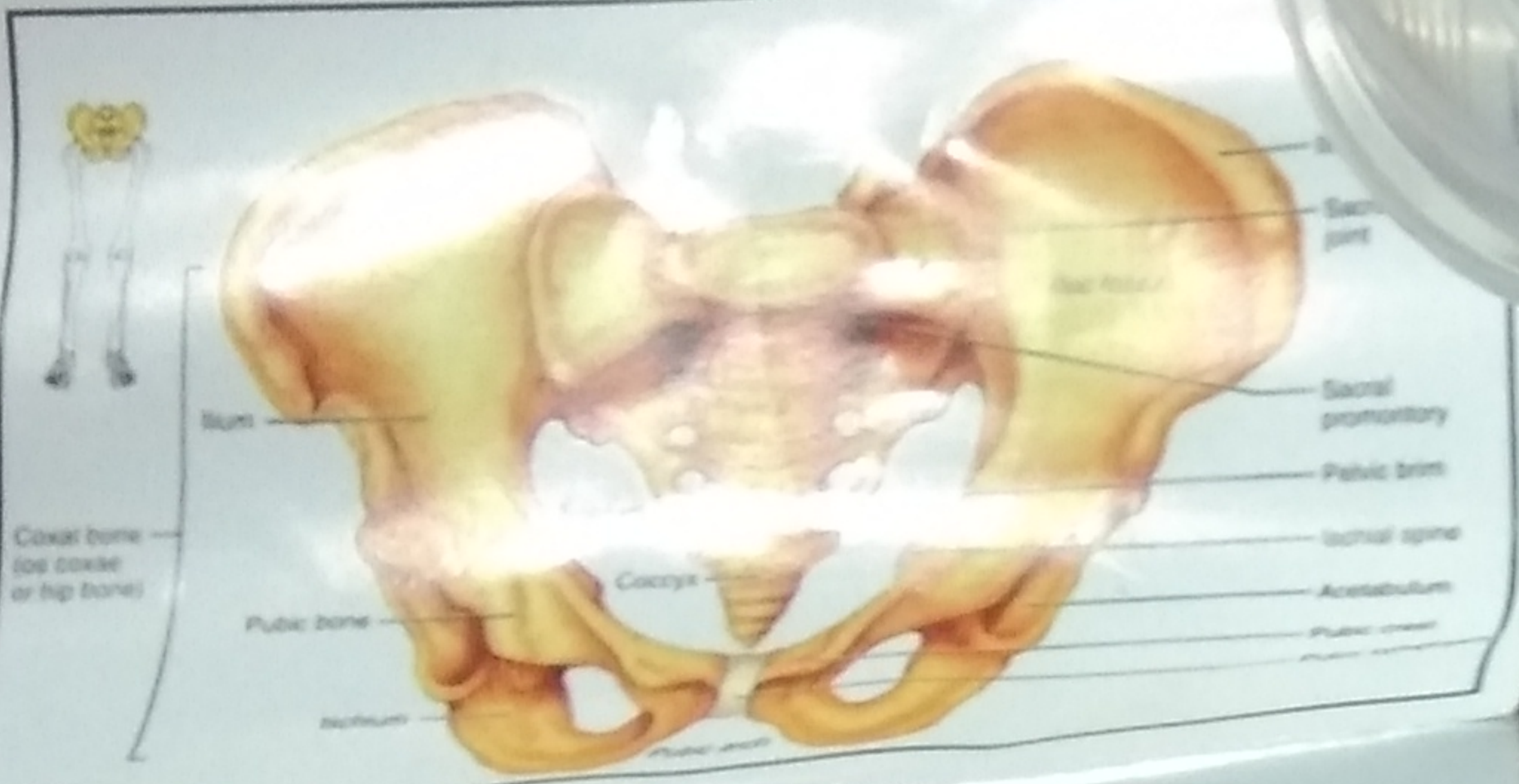

OS PELVIS (TULANG PANGGUL)

- Berdasarkan bentuk pintu atas panggul (PAP), dapat dibagi atas 4 jenis pelvis (Caldwell & Moloy)
 1. Tipe android (pria normal)
 2. Tipe gynecoid (wanita normal)
 3. Tipe anthropoid
 4. Tipe platipeloid
- Panggul dibentuk oleh:
 1. Os Coxae
 - Os coxae terdiri atas 3 tulang (osifikasi):
 - a. Os ilium
 - b. Os ischium
 - c. Os pubis
 2. Sacrum
 - Os sacrum terdiri atas penggabungan 5 bh vertebrae sacralis
 - Memiliki 2 permukaan (facies)
 - Permukaan pelvis, kaudal
 3. Coccyges
 - Os coccyges penggabungan 3-4 bh vert.coccygis yang tidak berkembang (rudimenter)
- Membentuk rongga pelvis/ panggul
 - Linea terminalis membagi rongga pelvis menjadi 2 bagian:
 1. Pelvis mayor (pelvis spurium)
 2. Pelvis minor (pelvis vera)
 Secara topografis yang dimaksud dengan rongga panggul = pelvis minor/ vera
- Pelvis mayor, termasuk dalam rongga abdomen
- Pelvis minor, berisi alat-alat panggul
 1. Rectum
 2. Vesica Urinaria
 3. Prostat & vesicular seminalis (pria)
 4. Uterus, ovarium, tuba uterine & vagina (wanita)
- Pintu atas panggul (P.A.P)
 - Definisi: bidang yang dibatasi oleh: promontorium, linea terminalis, pecten ossis pubis, tuberculum nubicum, ~~pubis superior~~ ^{pubis superior} simfisis pubis ke titik tengah promontorium (11 cm). Diameter oblik: ada 2 buah. Garis menyilang dari sendi sacroiliaca kanan ke eminentia pectinea kiri, dan sebaliknya (12 cm). Diameter transversa, diameter terpanjang dari PAP (13 cm)

